

IMÁGENES EN TERAPIA INTENSIVA

El cuerpo extraño que engañó al clínico: experiencias y lecciones

[The Foreign Body that Misled the Clinician: Clinical Experiences and Lessons]

ARMANDO H. M. YEE-ACENDRA,^{a*} ÁLVARO MONTENEGRO-APRAEZ^b

^a Instituto de Servicios Médicos de Emergencia y Trauma, Hospital Serena del Mar, Cartagena, Colombia

^b Clínica Imbanaco, Cali, Valle del Cauca, Colombia

* Correspondencia: Armandoyee@javerianacali.edu.co

Recibido: 15 noviembre 2024. Aceptado: 29 junio 2026

Paciente de 77 años con antecedente de absceso hepático en el lóbulo izquierdo. Inicialmente recibió tratamiento antibiótico y fue sometido a un drenaje percutáneo guiado por tomografía computarizada, con escasa respuesta clínica. Debido a la evolución desfavorable, se realizó un drenaje abierto, procedimiento que reveló una espina de pescado que perforaba el antro gástrico y penetraba en el hígado a nivel del segmento III, por lo que fue necesaria una hepatectomía parcial izquierda. El paciente evolucionó favorablemente y fue dado de alta tras completar el tratamiento antibiótico.

La tomografía computarizada es la herramienta diagnóstica más sensible para la detección de cuerpos

extraños ingeridos; sin embargo, la identificación de espinas de pescado puede resultar difícil debido a su baja atenuación y a que depende de la experiencia del observador. En este caso, el diagnóstico pasó inadvertido en la evaluación inicial.

Agradecimiento

Al personal de la Unidad de Cuidados Intensivos de la Clínica Imbanaco, Cali, Valle del Cauca, Colombia.

Los autores no declaran conflictos de intereses.

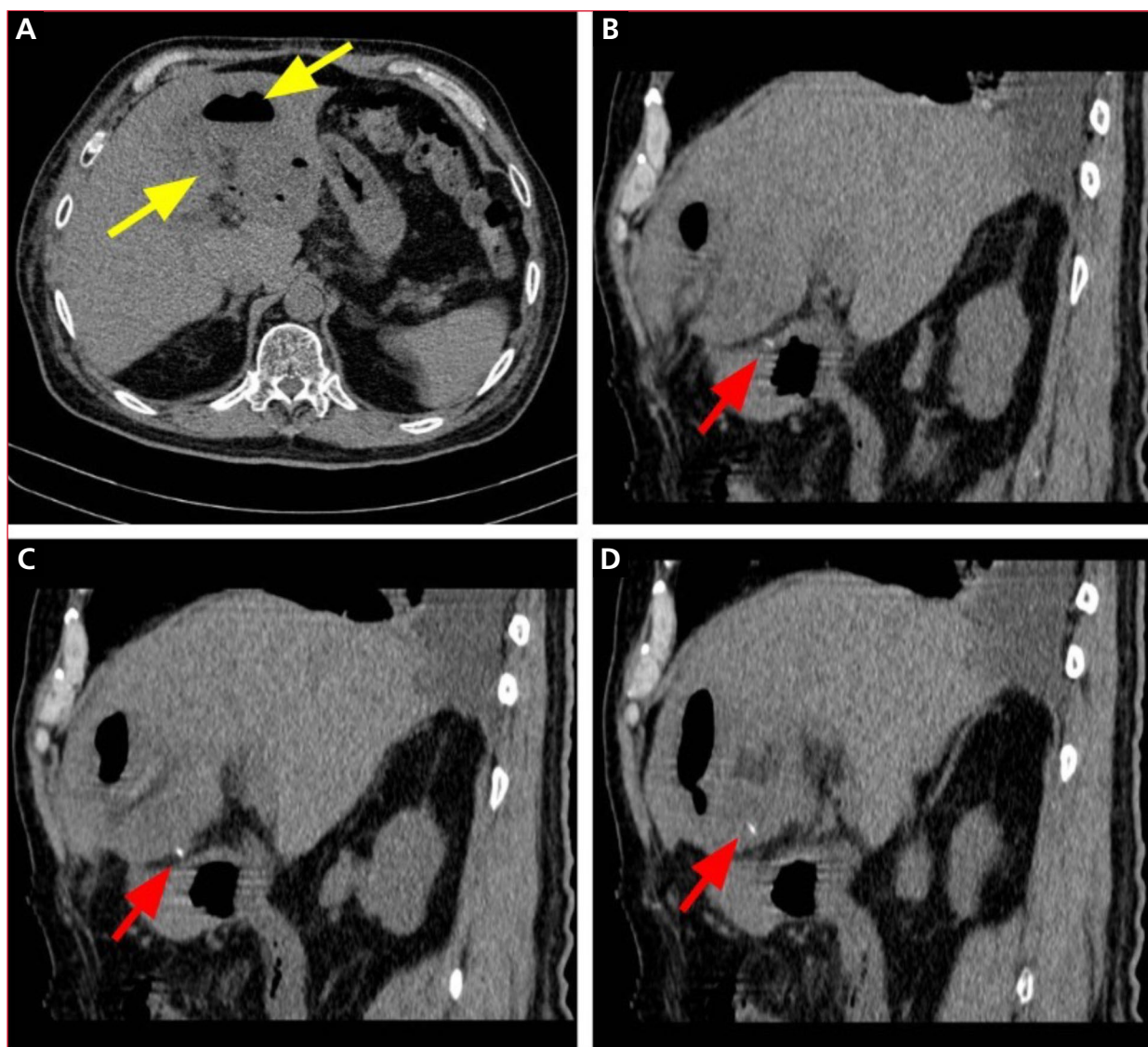

Figura. Tomografía computarizada de abdomen. **A.** Corte axial. **B-D.** Reconstrucciones sagitales seriadas. Las flechas amarillas señalan una colección hepática con nivel hidroaéreo compatible con un absceso hepático. Las flechas rojas identifican un cuerpo extraño lineal compatible con una espina de pescado, que se extiende desde el antro gástrico hacia el segmento III hepático, hallazgo que pasó inadvertido en la evaluación tomográfica inicial.

Cómo citar este artículo: Yee-Acendra AHM, Montenegro-Apraez A. El cuerpo extraño que engañó al clínico: experiencias y lecciones. RATI. 2026;43. doi:10.64955/jratiy2026x939



El manuscrito original by el/los autores is licensed under a Creative Commons Reconocimiento-CompartirIgual 4.0 Internacional License. Creado a partir de la obra en <https://revista.sati.org.ar/index.php/>. Puede hallar permisos más allá de los concedidos con esta licencia en <https://revista.sati.org.ar/index.php/>.